

להלן ממצאי בדיקת PET-CT בוצעה לאחר הזרקת FDG ללא/עם הזרקת חומר ניגוד ו.V.

סיבת ההפניה : מצב לאחר כריתת מלנומה מגב משמאל.

בדיקת CT דיאגנוסטי בוצעה ללא ועם הזרקת חומר ניגודי תוך ורידי. ללא מתן חומר ניגוד בשתייה. השוואה לבדיקה הקודמת: CT חזה מ14.10.2020.

סריקות : מהקדקוד עד וכולל כפות הרגליים.

ראש וצוואר : אין לראות קליטה פתולוגית של FDG בצוואר. הדמיית ראש – במגבלות סריקת PET CT,

ללא קליטה פתולוגית של FDG, ללא סטיית קו האמצע. חדרים והסולצי ברוחב תקין. ללא האדרה חריגה לאחר הזרקת חומר ניגוד. נאזופארינקס, אורופרינקס והיפופרינקס ללא ממצא גס.

בלוטות רוק תת לסתיות ופארוטיס שמורות.

ללא בלוטות מוגדלות בצוואר. בלוטת מגן בגודל ומרקם תקין. חזה: אין לראות קליטה פתולוגית של FDG בחזה.

אין לראות בלוטות מוגדלות בבתי שחי, מיצר ובשערי הריאות. קליטת FDG מעט מוגברת בבלוטה בבית שחי שמאל בגודל 1.24 ס"מ עובי קורטקס 0.4 ס"מ - קליטה בעוצמה נמוכה. בלוטה בולטת מעט יותר בהשוואה ל2020.



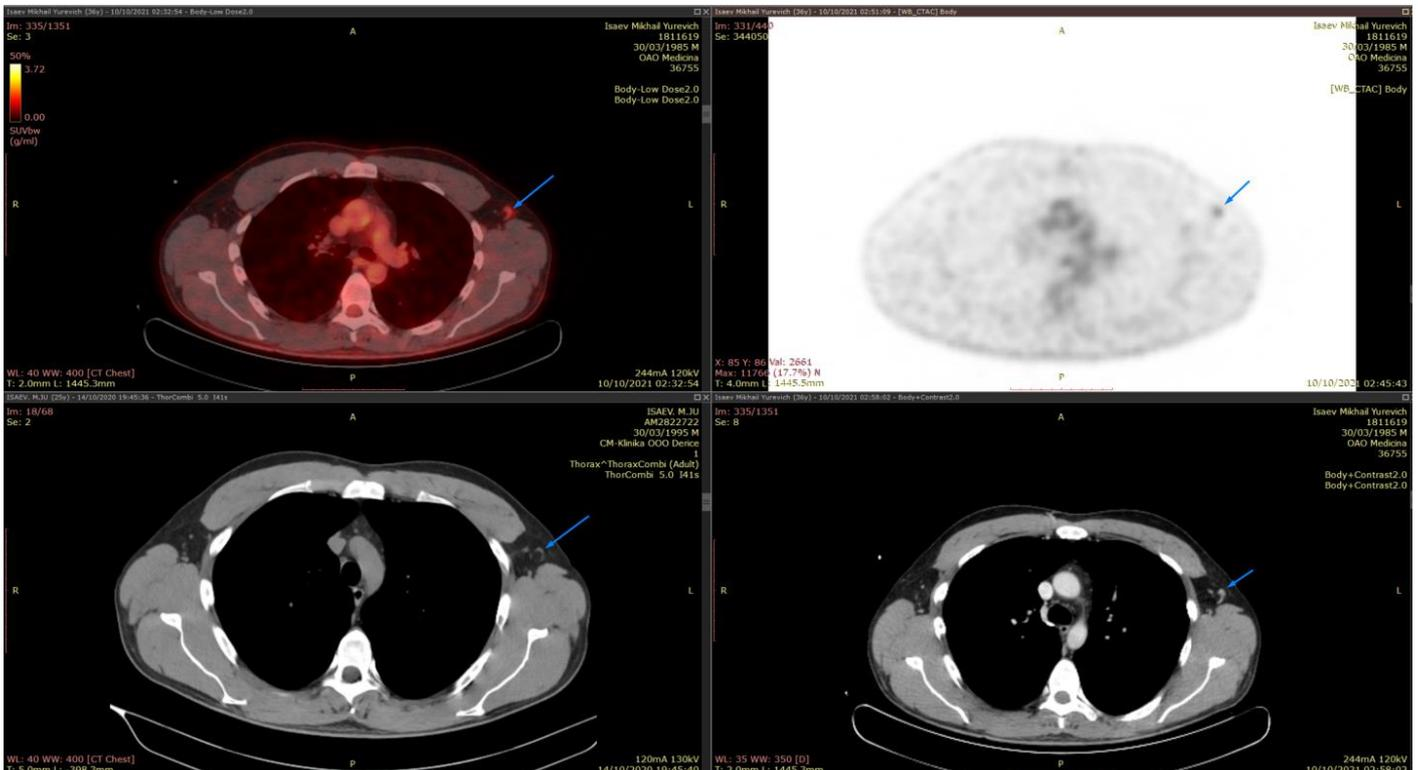

לב לא מוגדל, ללא תפליט פריקארדיאלי. ללא תפליטים פלאורליים

פרנכימת הריאות: ללא תסנין אלולארי על פני שתי הריאות.

בטן ואגן : אין לראות קליטה פתולוגית של FDG בבטן ובאגן. כבד תקין בגודל ובמרקם. ללא הרחבת דרכי מרה תוך וחוץ כבדיות.

כיס מרה לא תפוח. ללא אבנים מסוידות.
הטחול תקין בגודל ובמרקם.
לבלב תקין בגודל, ללא ממצא מוקדי וללא הרחבת צינור לבלב ראשי.
אדרנלים ללא גושים. הכליות בממדים תקינים. אין עדות להידרונפרוזיס.
אאורטה בטנית לא מורחבת .
אין עדות לבלוטות מוגדלות ברטרופריטונאום .
אין עדות לבלוטות מוגדלות לאורך כלי הכסל או האובטורטורים .
ערמונית לא מוגדל. שלפוחית שתן בקיבולת חלקית.
לולאות מעי במהלך ורוחב תקין. ללא נוזל מיימת בבטן ובאגן.
מבנה גרמי: ללא ממצא הורס עצם. ללא קליטה פתולוגית של FDG .
גפיים תחתונות: ללא ממצא חריג.

סיכום : אין לראות קליטה חולנית מתאימה למחלה שאתית. בלוטה בבית שחי שמאל בולטת מעט יותר בהשוואה וקולטת בעוצמה נמוכה (תגובתית?) למעקב או המשך בירור.

דר'גולדברג

מ.ר. 36852