

להלן ממצאי בדיקת PET-CT בוצעה לאחר הזרקת FDG ללא הזרקת חומר ניגוד ו.I.V.

סיבת ההפניה : מצב לאחר כריתת רחבה של נגעי עורי

בדיקת CT דיאגנוסטי בוצעה ללא הזרקת חומר ניגודי תוך ורידי. ללא מתן חומר ניגוד בשתייה. השוואה לבדיקה הקודמת: אין .

סריקות : מהקודקוד עד כולל כפות הרגליים . לציין : קליטה מוגברת דיפוזית בשרירי הגוף – כנראה בדיקה בוצעה ללא צום.

ראש וצוואר : אין לראות קליטה פתולוגית של FDG בצוואר . כיום קליטה קלושה מוקדית תת עורית בחלי ימין במיקום הסננה קלושה מאוד. להשוואה עם US מכון.



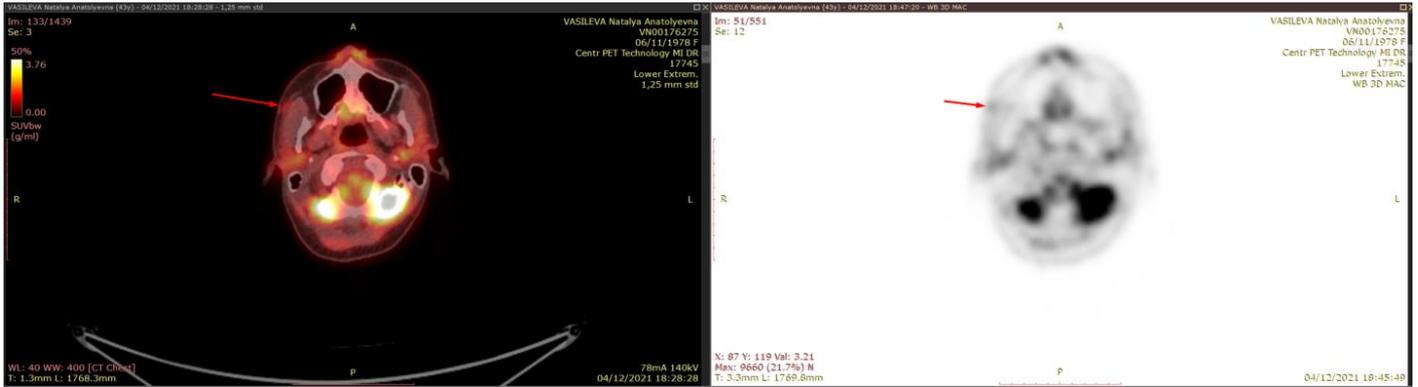

הדמיית ראש – במגבלות סריקת PET CT , (לשקול בדיקת MRI מח עם הזרקת ת.נ.).

ללא קליטה פתולוגית של FDG , ללא סטיית קו האמצע . חדרים והסולצי ברוחב תקין. נאזופארינקס, אורופרינקס והיפופרינקס ללא ממצא גס.

בלוטות רוק תת לסתיות ופארוטיס שמורות.

ללא בלוטות מוגדלות בצוואר . בלוטת מגן בגודל ומרקם תקינים.

חזה : קליטה פתולוגית של FDG בקשר בגודל 1.6*1.26 ס"מ בלינגולה. לעומת 1.13*1.5 בבדיקה מ-12.11.2021 - מצריך המשך בירור היסטולוגי.



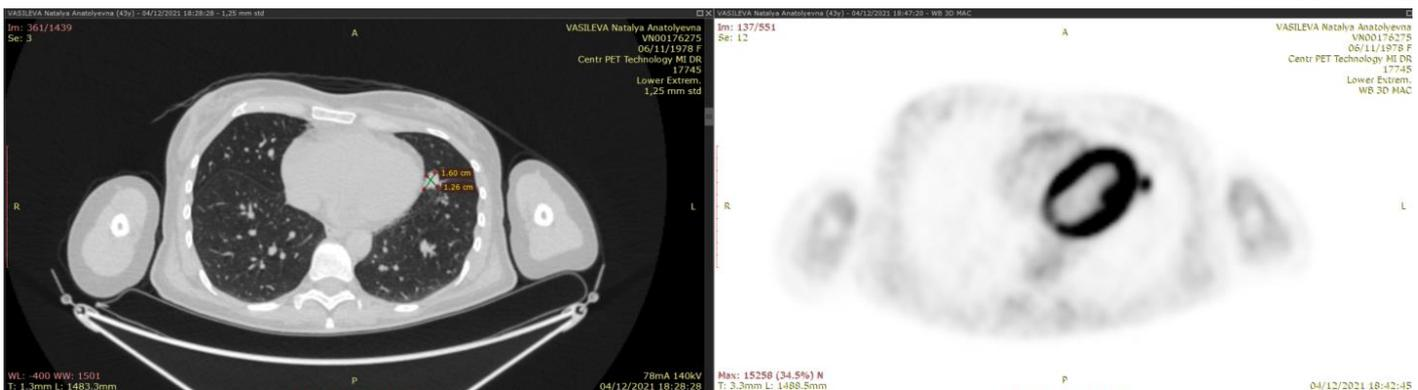

אין לראות בלוטות מוגדלות בבתי שחי, מיצר ובשערי הריאות.

לב לא מוגדל, ללא תפליט פריקארדיאלי. ללא תפליטים פלאורליים

פרנכימת הריאות : קשרית בגודל 0.5 ס"מ ב RLL , בגודל 0.2 ס"מ ב RML , כמו כן קשרית 0.3 ס"מ בלינגולה.



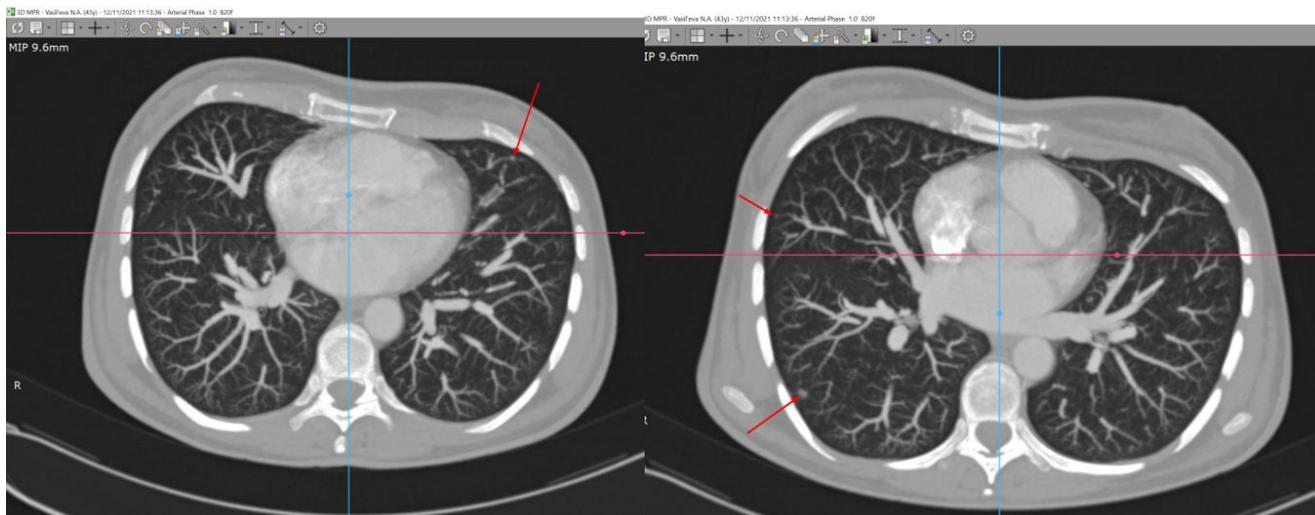

בטן ואגן: אין לראות קליטה פתולוגית של FDG בבטן ובאגן. ממצאים במגבלות העדר הזרקת חומר ניגוד I.V. (בדיקת CT מ 12.11.2021 בוצעה לאחר הזרקה אולם נכללו לשדה של הסריקה

כבד תקין בגודל ובמרקם. ללא הרחבת דרכי מרה תוך וחוף כבדיות. כיס מרה לא תפוח. ללא אבנים מסוידות. הטחול תקין בגודל ובמרקם.

לבלב תקין בגודל, ללא ממצא מוקדי וללא הרחבת צינור לבלב ראשי.

אדרנלים ללא גושים. הכליות בממדים תקינים. אין עדות להידרונפרוזיס.

אאורטה בטנית לא מורחבת. אין עדות לבלוטות מוגדלות ברטרופריטונאום. אין עדות לבלוטות לאורך כלי הכסל או האובטורטורים. רחם לא מוגדל, קליטת FDG בחלל הרחם בשחלות דו"צ – על רקע פיזיולוגי.

שלפוחית שתן בקיבולת חלקית. לולאות מעי במהלך ורוחב תקין. ללא נוזל מיימת בבטן ובאגן.

מבנה גרמי: ללא ממצא הורס עצם. ללא קליטה פתולוגית של FDG.



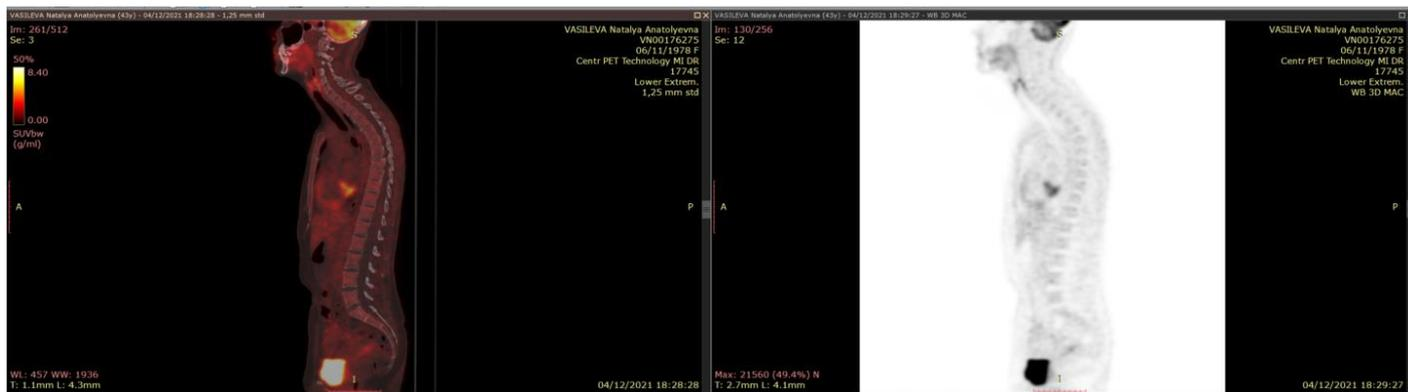

גפיים תחתונות: ללא ממצא חריג.

סיכום: קליטת מוקדית זעירה בשומן תת עורי בלחי ימין, להשוואה עם US. קליטה פתולוגית של FDG מתאימה לתהליך שאתי בקשרית בריאה שמאלית. נחוץ בירור היסטולוגי. קשריות זעירות נוספות בריאות, למעקב.

דר' גולדברג
מ.ר. 36852